

ΤΟ ΜΑΣΤΟΚΥΤΤΩΜΑ ΤΟΥ ΣΚΥΛΟΥ

Συντάχθηκε από τον/την ΣΤΑΥΡΟΣ ΠΑΝΑΓΟΣ
Σάββατο, 18 Αύγουστος 2012 08:06 -



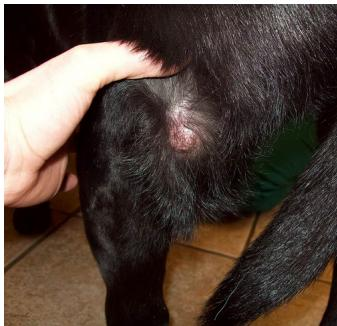

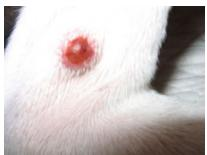

Το μαστοκυττώμα είναι η πιο κοινή μορφή κακοηθους νεοπλασιας του

δερματος στον σκυλο. Μερικες φυλες παρουσιαζουν προδιαθεση για την

αναπτυξη αυτης της νεοπλασιας, όπως τα Boxers, Boston terriers, Bull-

dogs, Pugs, Schnauzers, Labrador retrievers και Beagles. Συνηθως αυτή

ΤΟ ΜΑΣΤΟΚΥΤΤΩΜΑ ΤΟΥ ΣΚΥΛΟΥ

Συντάχθηκε από τον/την ΣΤΑΥΡΟΣ ΠΑΝΑΓΟΣ
Σάββατο, 18 Αύγουστος 2012 08:06 -

η νεοπλασια παρουσιαζεται σε σκύλους μεγάλης ηλικίας (8-9 ετών) αν

και έχει παρατηρηθεί και σε νεώτερες ηλικίες.

Στο δέρμα του ζώου μπορεί να υπάρχει ένας η περισσότεροι όγκοι που

μπορεί να διαφέρουν στο μέγεθος. Τις περισσότερες φορές ένα μαστοκυτ-

τωμα έχει εμφάνιση κόκκινου άτριχου οζιδίου που αλλάζει σε μέγεθος με

την πάροδο του χρόνου, είτε μεγαλώνοντας είτε μικραίνοντας. Οι ιδιοκτη-

τες είναι σημαντικό να συνειδητοποιήσουν ότι το μαστοκυττωμα μπορεί

να μοιάζει με οποιονδήποτε άλλο καλοήθη η κακοήθη όγκο του δέρματος,

πράγμα που σημαίνει ότι αν παρουσιαστεί ένα οζίδιο το ζώο θα πρέπει να

προσκομιστεί στον κτηνίατρο.

Η διάγνωση του μαστοκυττωματος είναι γενικά εύκολη και βασίζεται

ΤΟ ΜΑΣΤΟΚΥΤΤΩΜΑ ΤΟΥ ΣΚΥΛΟΥ

Συντάχθηκε από τον/την ΣΤΑΥΡΟΣ ΠΑΝΑΓΟΣ
Σάββατο, 18 Αύγουστος 2012 08:06 -

στα κυτταρικά επιχρίσματα που γίνονται από την μάζα του όγκου. Όταν

γίνει η διάγνωση της νεοπλασίας, το επόμενο βήμα είναι να βεβαιωθούμε

ότι δεν έχουν γίνει μεταστάσεις. Είναι ιδιαίτερα σημαντικό να κάνουμε αυ-

το το βήμα, ειδικά αν ο όγκος είναι μεγάλος, γιατί τέτοιοι όγκοι συμπερι-

φέρονται επιθετικά. Αυτή η διαδικασία που ονομάζεται σταδιοποιηση του

όγκου περιλαμβάνει αιματολογικές εξετάσεις, ακτινογραφίες θώρακα και

υπέρηχο κοιλίας. Ιδιαίτερη σημασία δίνεται στην εξέταση των λεμφαδένων

όπου γίνονται οι περισσότερες μεταστάσεις.

Η ευρεία χειρουργική αφαίρεση αποτελεί την θεραπεία εκλογής. Μετά

την αφαίρεση του όγκου ακολουθεί η βιοψία για να διαπιστώσουμε αν α-

παιτειται ακτινοθεραπεία η χημειοθεραπεία. Επίσης η χημειοθεραπεία είναι

και η μόνη λύση όπου δεν μπορεί να γίνει χειρουργική αφαίρεση του όγκου.

ΤΟ ΜΑΣΤΟΚΥΤΤΩΜΑ ΤΟΥ ΣΚΥΛΟΥ

Συντάχθηκε από τον/την ΣΤΑΥΡΟΣ ΠΑΝΑΓΟΣ
Σάββατο, 18 Αύγουστος 2012 08:06 -

Η χημειοθεραπεία είναι γενικά καλώς ανεκτή από τους σκύλους. Το 80%

περίπου των σκύλων δεν αντιμετωπίζουν κάποια ανεπιθύμητη ενέργεια.

Ένα νέο φάρμακο το MASIVET® (masitinid) χρησιμοποιείται πλέον σαν

αντικαρκινικό φάρμακο επιλογής στα μαστοκυττώματα που δεν επιδεχο-

νται χειρουργική αφαίρεση. Είναι διαθέσιμο και στην χώρα μας σε μορφή

δισκίων, πράγμα που σημαίνει ότι η θεραπεία γίνεται εύκολα και στο σπίτι

του ιδιοκτήτη.

Δυστυχώς κάποια μαστοκυττώματα συμπεριφέρονται πολύ επιθετικά και

έτσι δεν μπορούμε να μιλάμε για θεραπεία. Τις περισσότερες φορές όμως η

θεραπεία μπορεί να καθυστερήσει την εξέλιξη του όγκου. Αν ένα μαστοκ-

κυττώμα διαγνωστεί έγκαιρα και είναι σχετικά περιορισμένο , τότε με την

ΤΟ ΜΑΣΤΟΚΥΤΤΩΜΑ ΤΟΥ ΣΚΥΛΟΥ

Συντάχθηκε από τον/την ΣΤΑΥΡΟΣ ΠΑΝΑΓΟΣ
Σάββατο, 18 Αύγουστος 2012 08:06 -

κατάλληλη θεραπεία μπορούμε να μιλάμε για πλήρη ίαση του ζώου.